



Dr n. med. Jarosław Strychar  
Specjalista Ortopedii i Traumatologii Narządu Ruchu



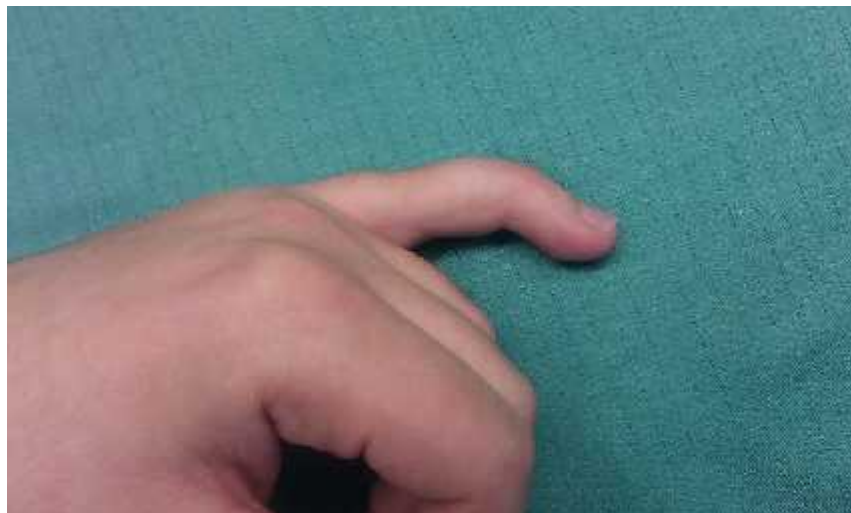

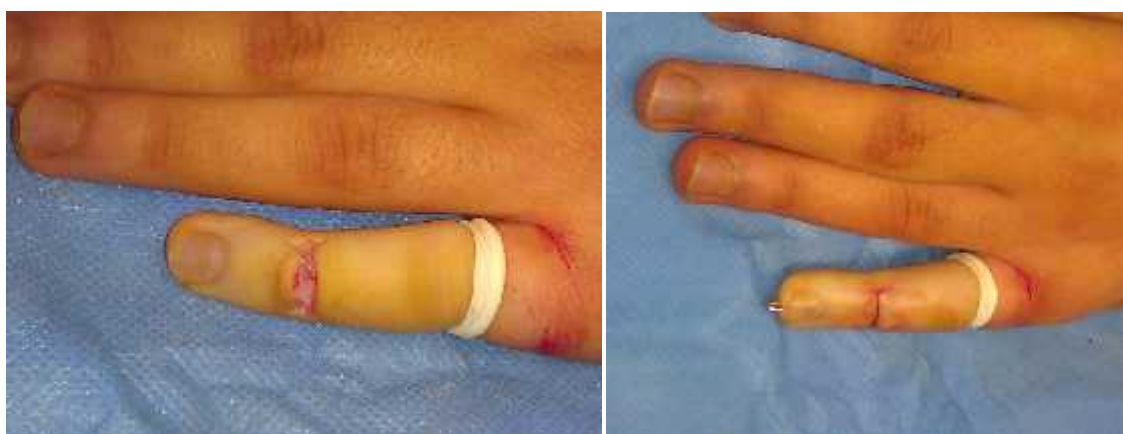

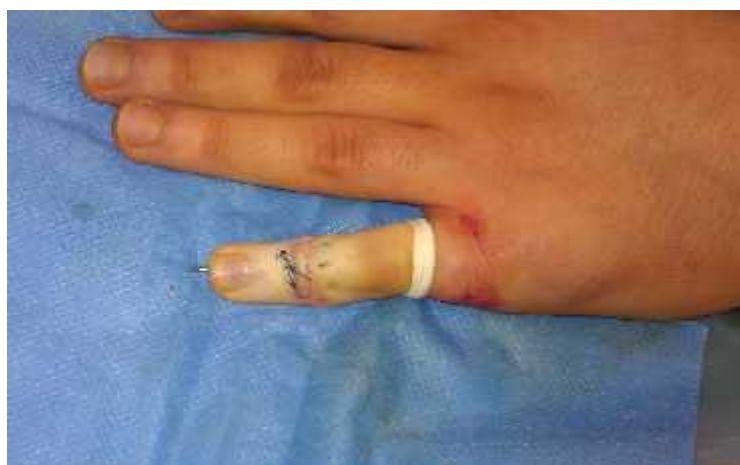

Podskórne uszkodzenie aparatu wyprostnego palca V (palec młoteczkowaty) –  
w znieczuleniu miejscowym rekonstrukcja wtórna prostownika, stabilizacja czasowa dr K.

