



Dr n. med. Jarosław Strychar
Specjalista Ortopedii i Traumatologii Narządu Ruchu



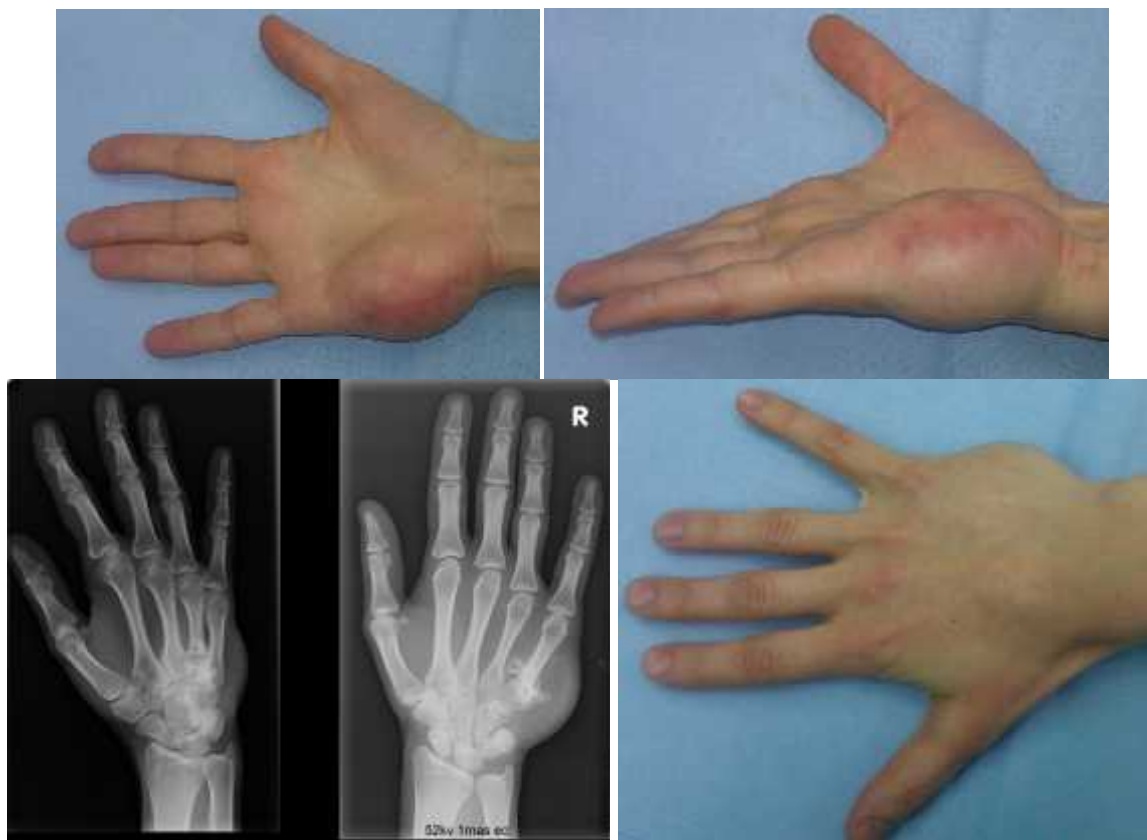

Lipoma, enchondroma ręki – stan po leczeniu operacyjnym w „innym” ośrodku.



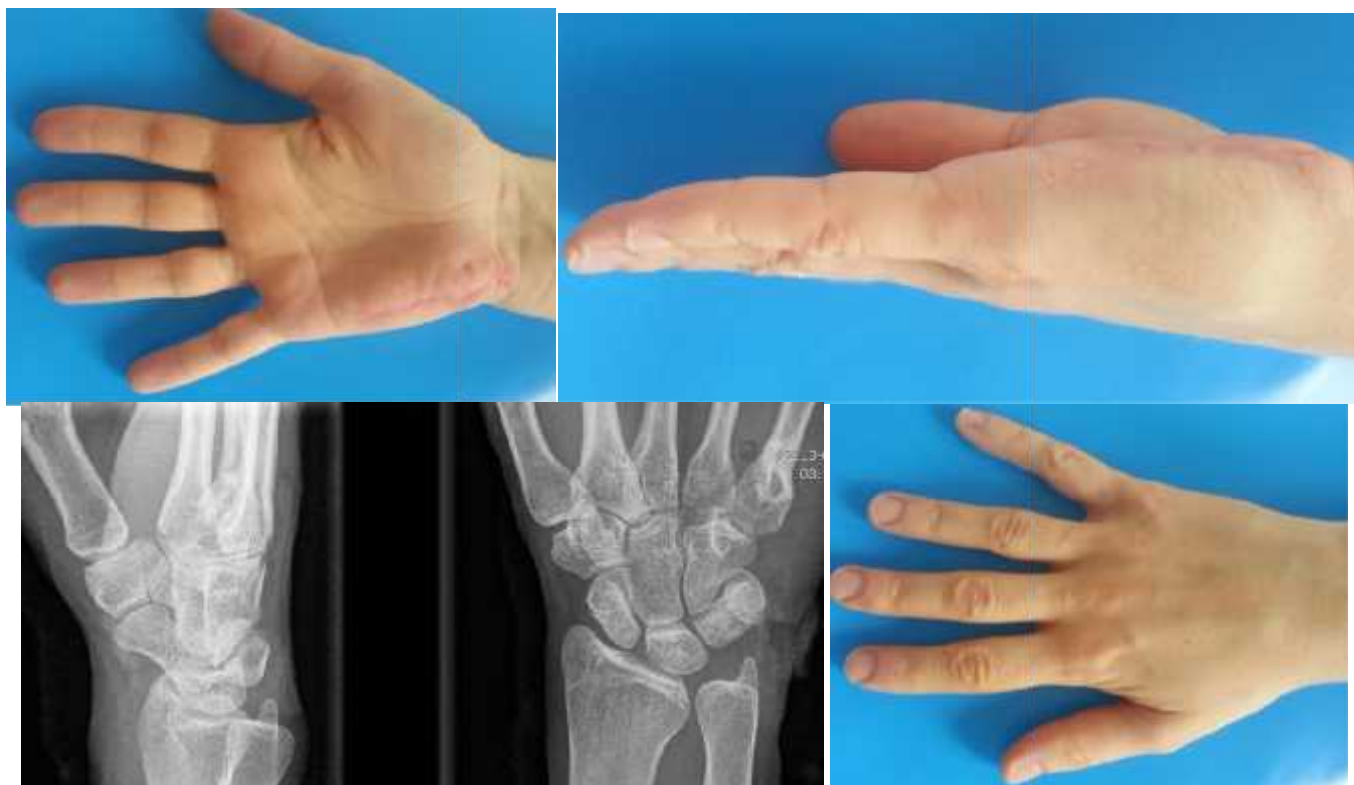

Stan po leczeniu operacyjnym - radykalne wycięcie guza.