



Dr n. med. Jarosław Strychar
Specjalista Ortopedii i Traumatologii Narządu Ruchu



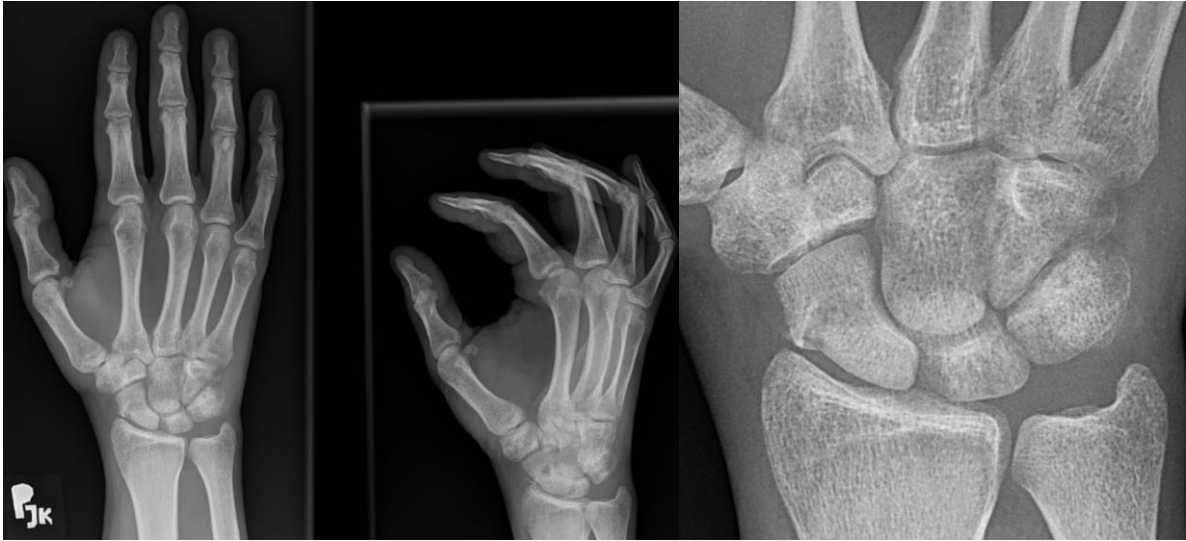

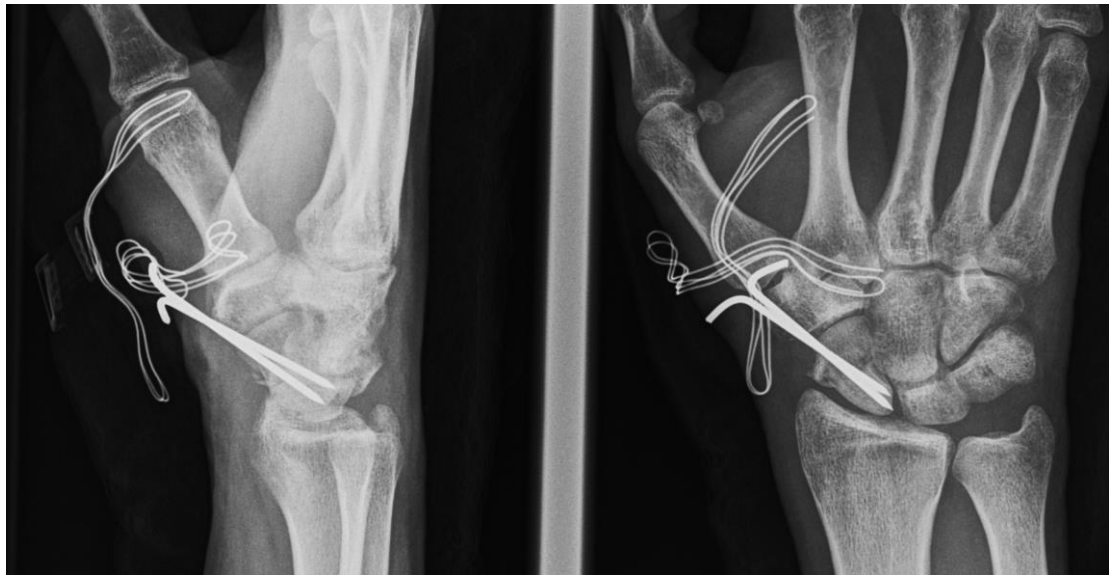

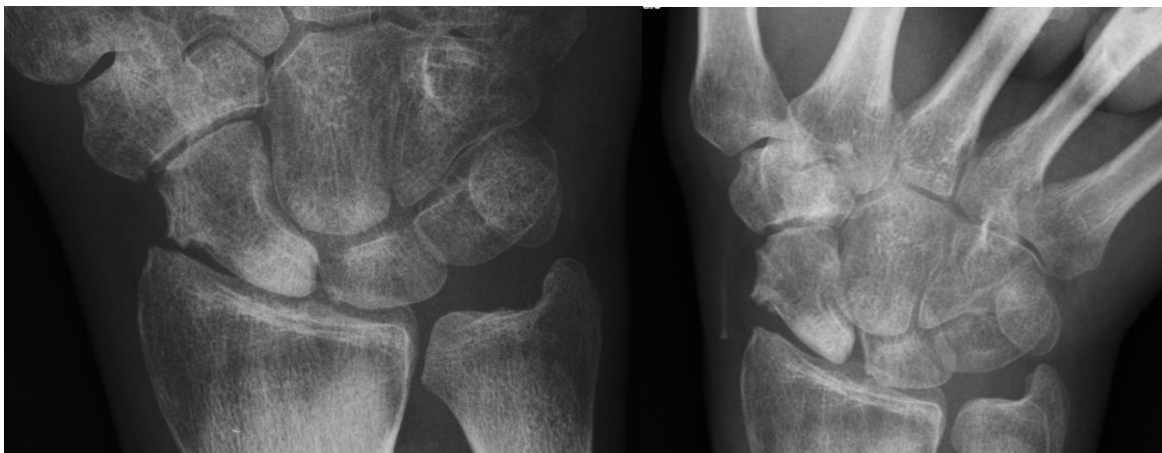

Staw rzekomy kości łódeczkowatej – stabilizacja czasowa dr K z pooperacyjną terapią Exogen.
Odnotowana całkowita przebudowa stawu rzekomego.