



Dr n. med. Jarosław Strychar
Specjalista Ortopedii i Traumatologii Narządu Ruchu



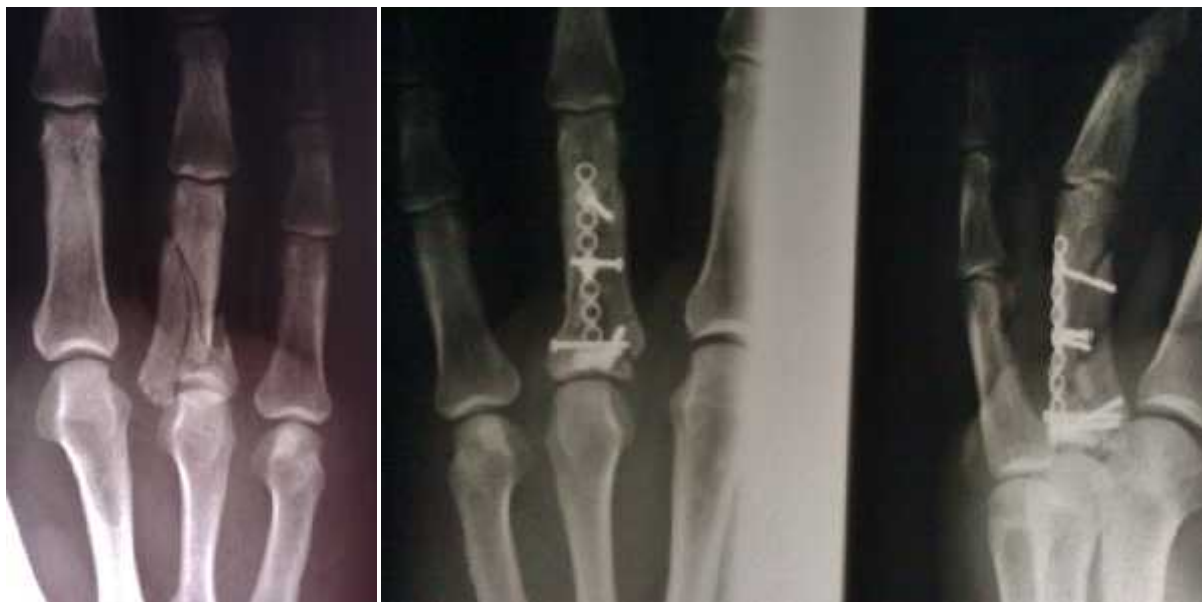

Wielofragmentowe złamanie paliczka bliższego palca IV – zespolenie płytą LCP i mikrowkrętami.



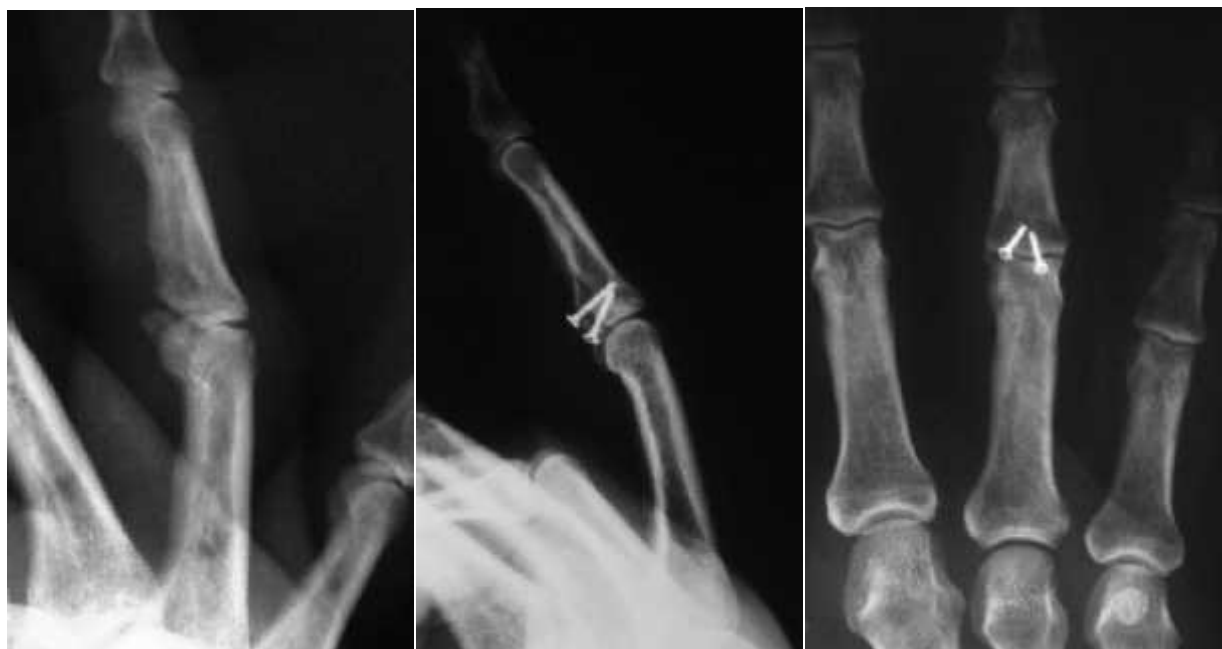

Złamania podstawy paliczka środkowego - zespolenie mikrowkrętami.



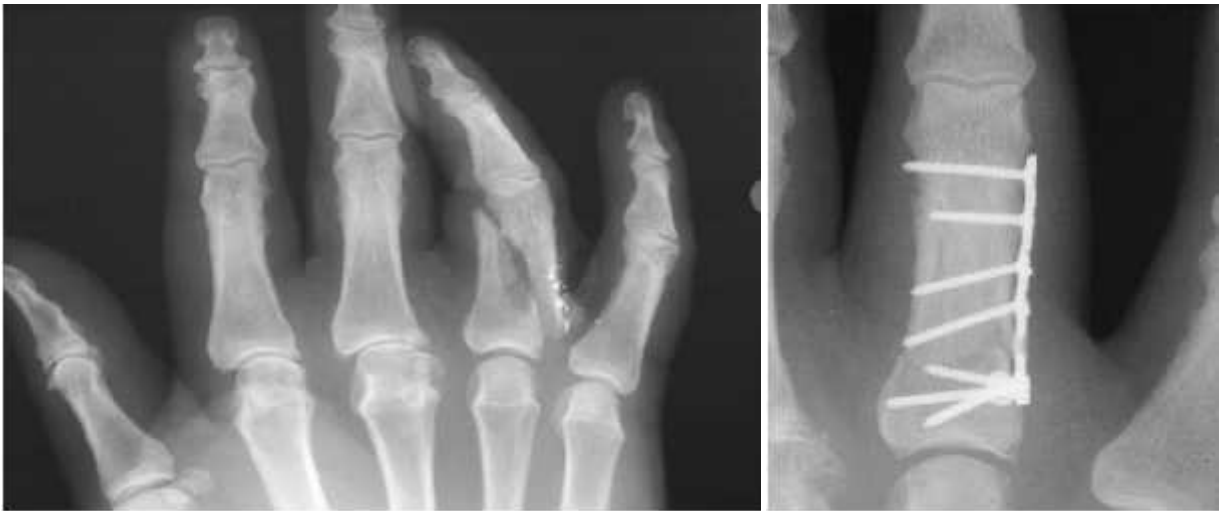

Złamanie skośno-spiralne paliczka bliższego – zespolenie płytą LCP i mikrowkrętami.



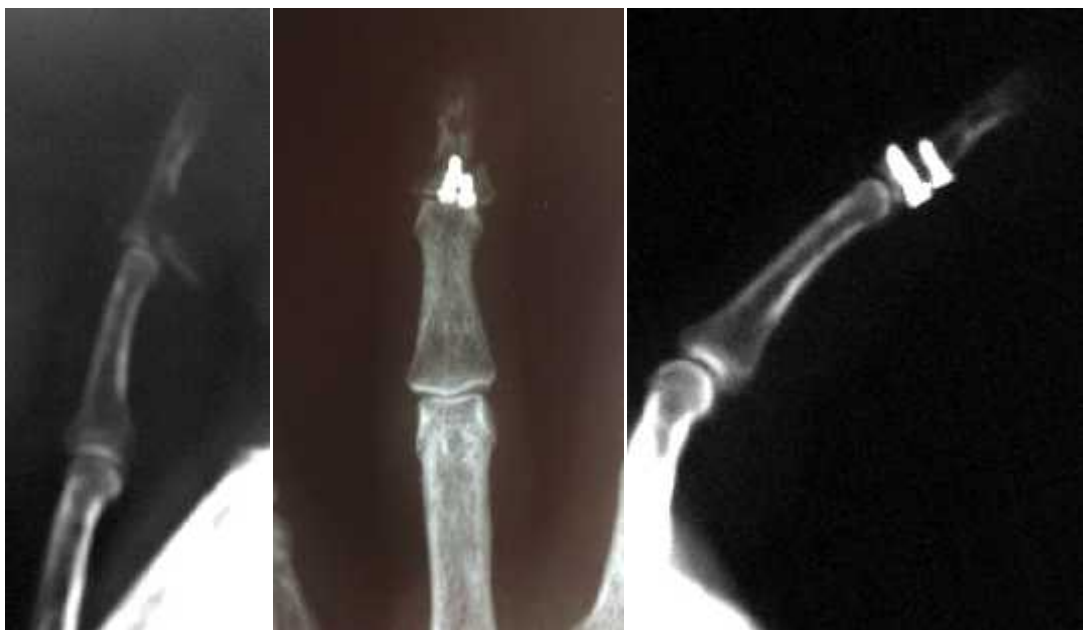

Złamanie awulsyjne paliczka dalszego – zespolenie mikrowkrętami.



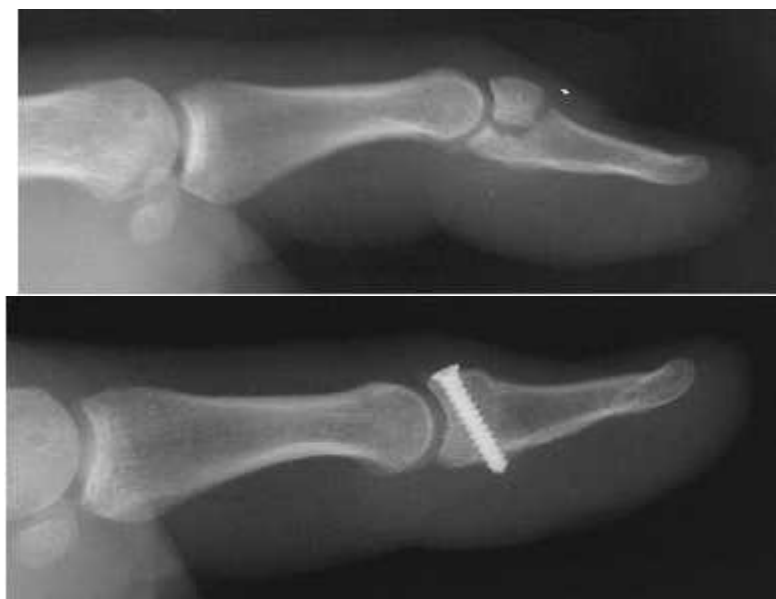

Złamanie awulsyjne podstawy paliczka dalszego – zespolenie mikrowkrętem.



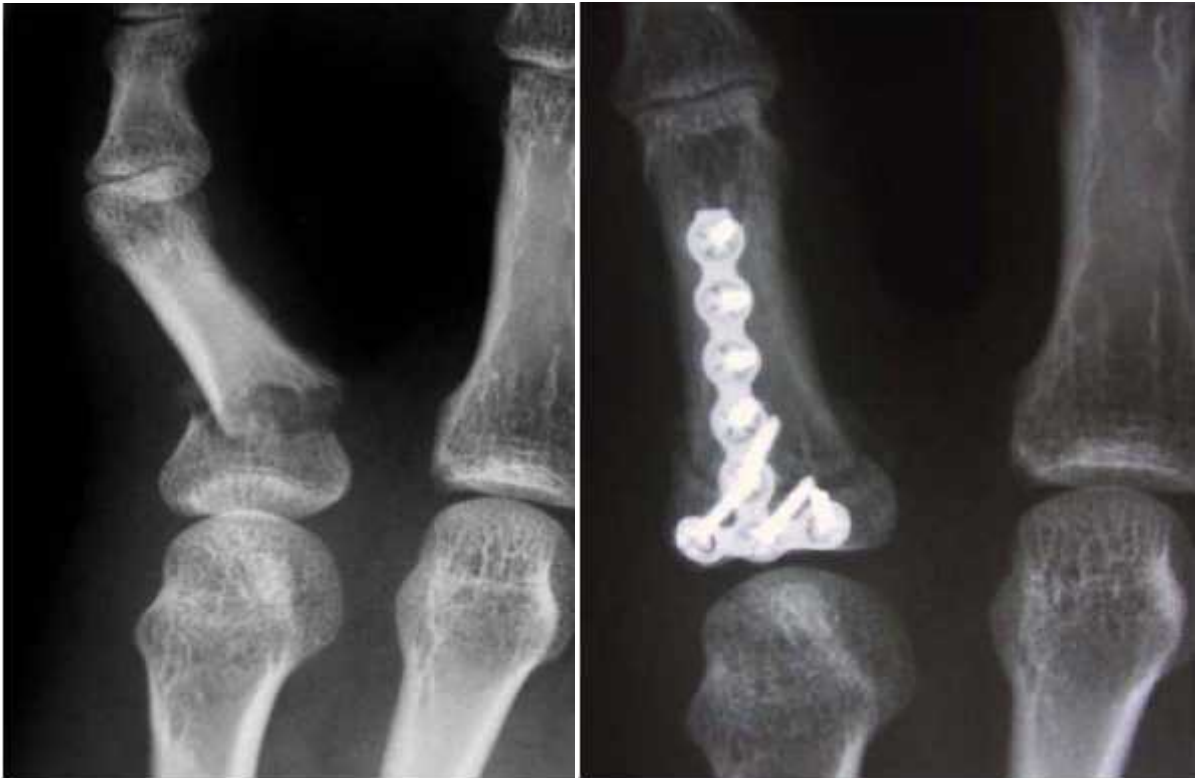

Złamanie podstawy paliczka bliższego – zespolenie płytą LCP.



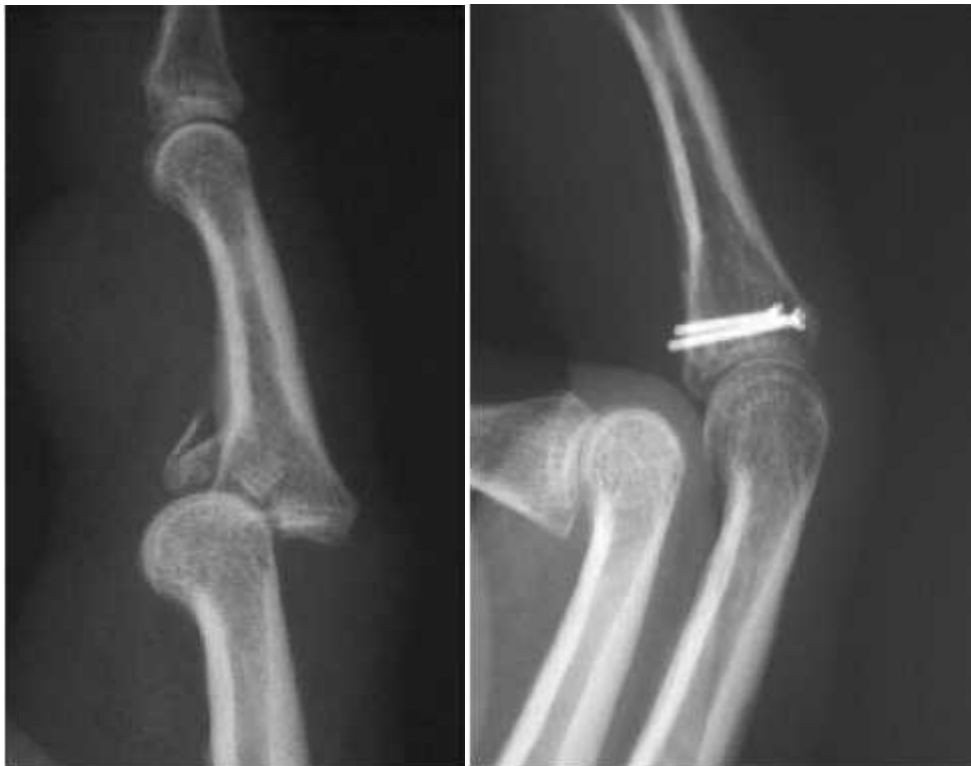

Złamanie źródstawowe paliczka bliższego z podwichnięciem w stawie MCP – zespolenie mikrowkrętami.