



Dr n. med. Jarosław Strychar
Specjalista Ortopedii i Traumatologii Narządu Ruchu



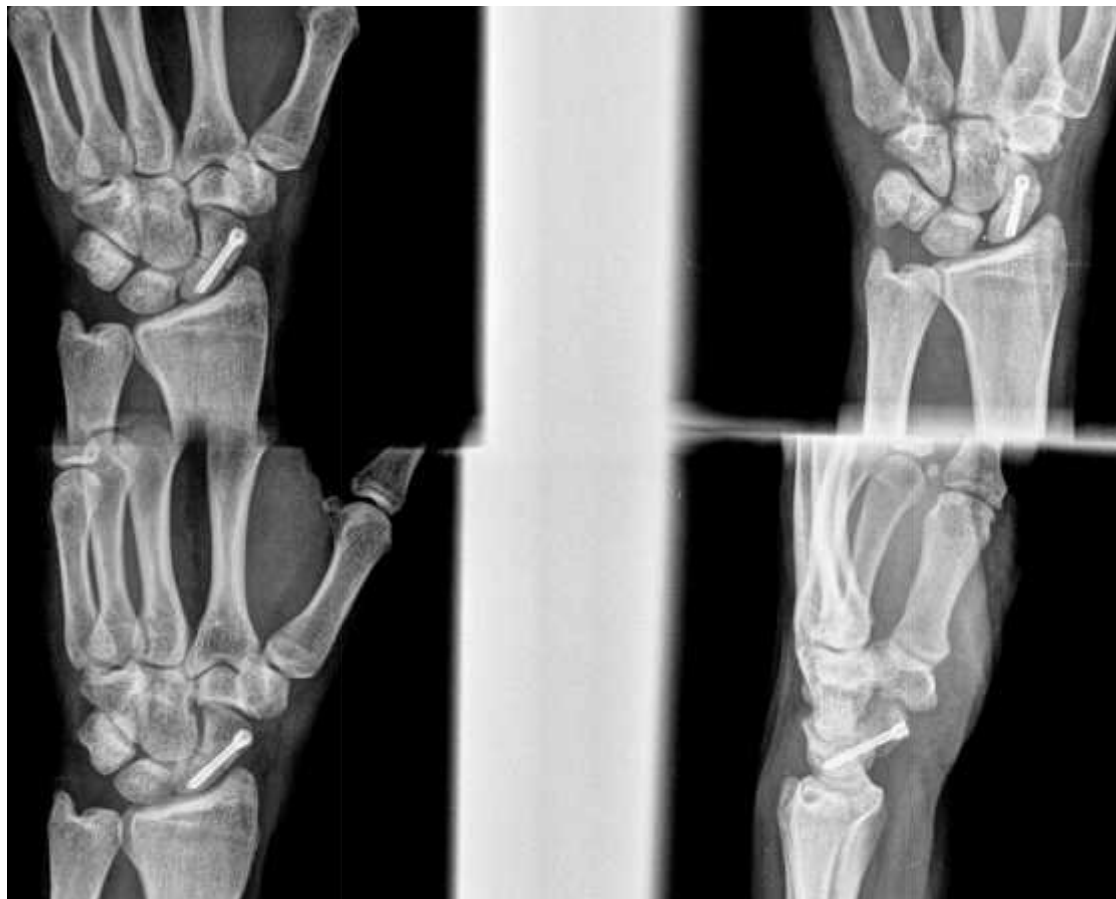

Zespolenie złamania kości łódeczkowej śrubą Herberta.



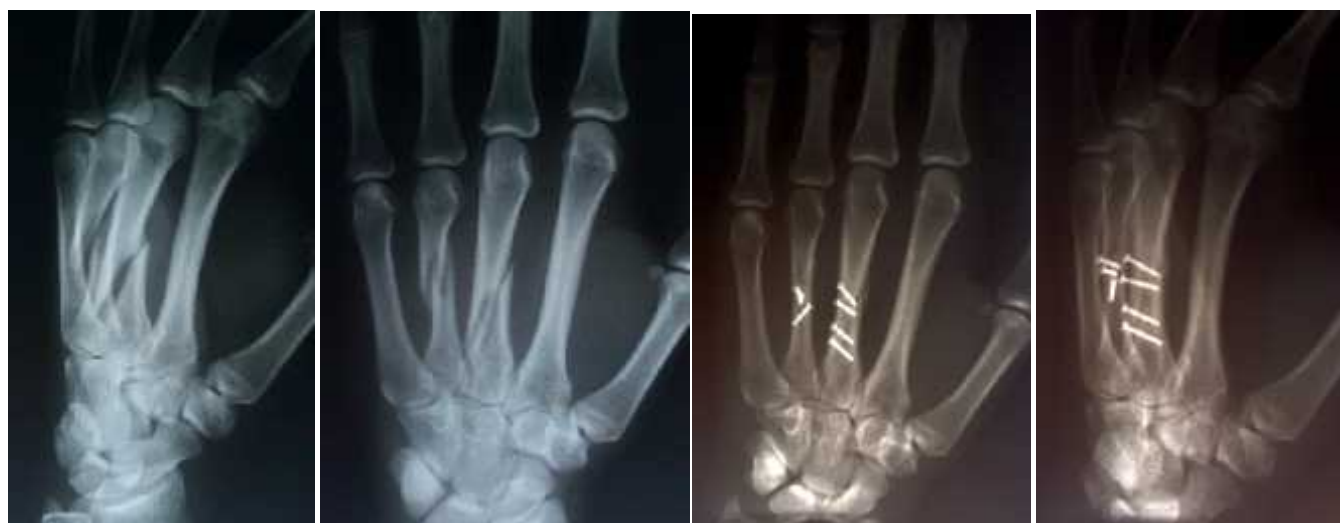

Złamanie trzonów III-IV kości śródcza – zespolenie mikrowkrętami.



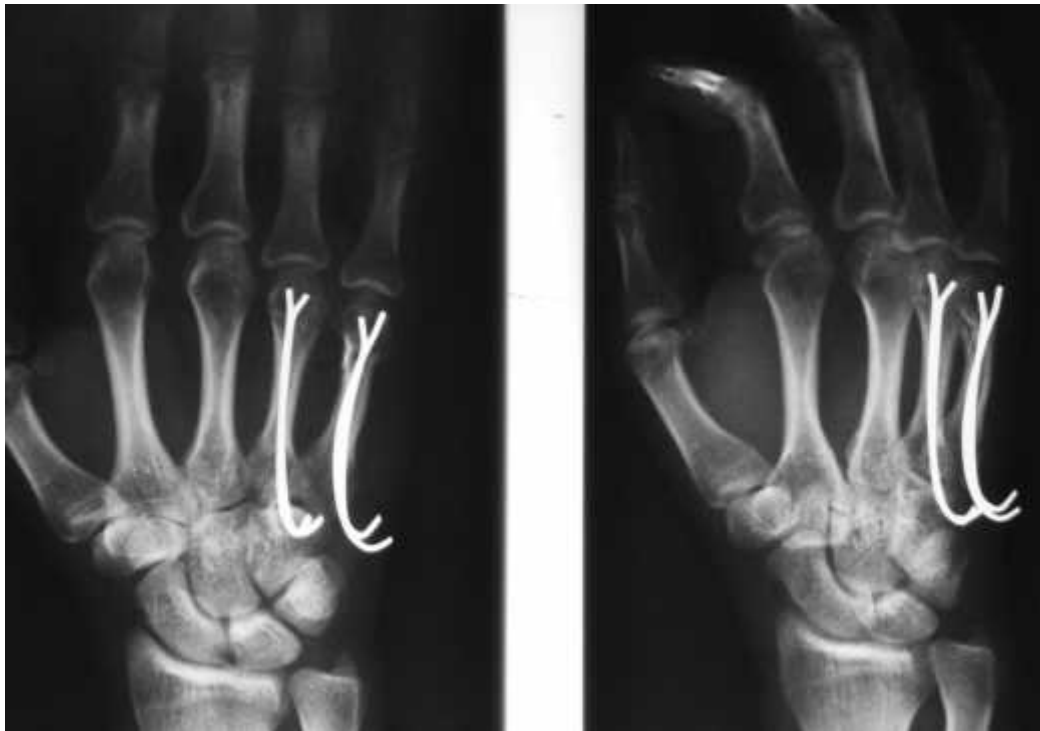

Złamania „bokserskie” IV-V kości śródreżca – zespolenie grotami K.



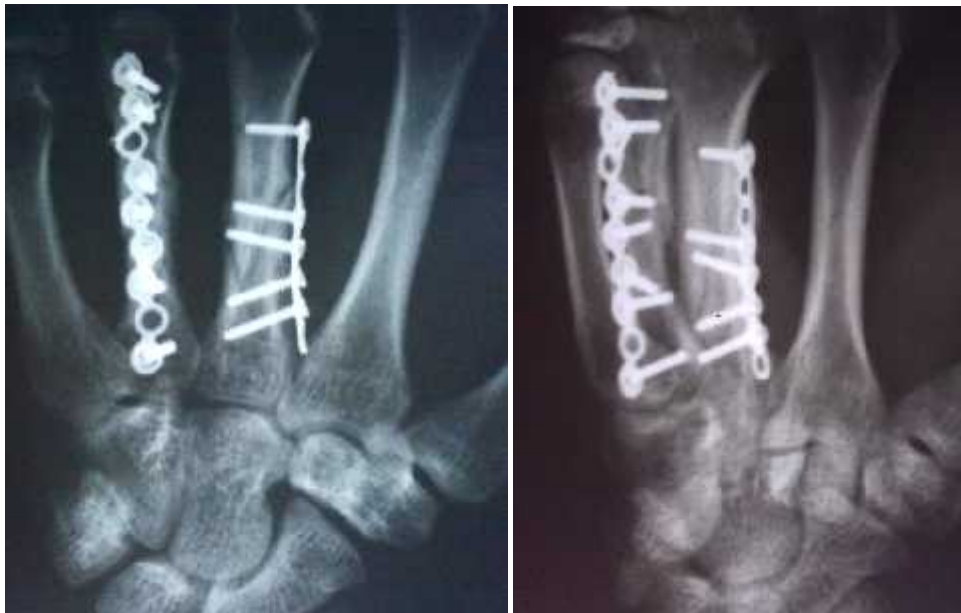

Złamanie trzonów III-IV kości śródreżca – zespolenie płytami LCP.



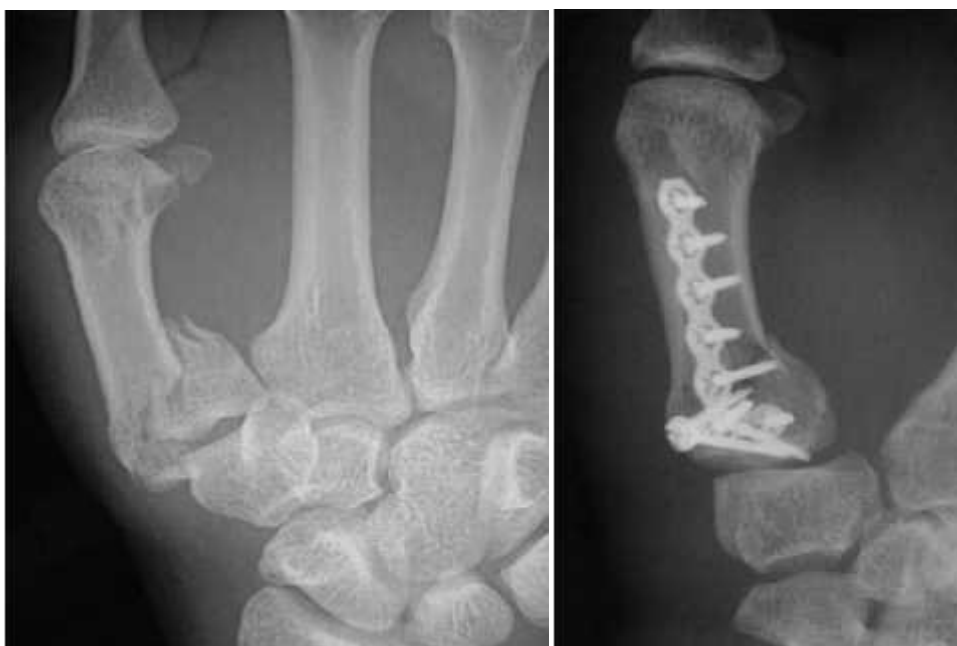

Złamanie podstawy I kości śródreżcza – zespolenie płytą LCP.



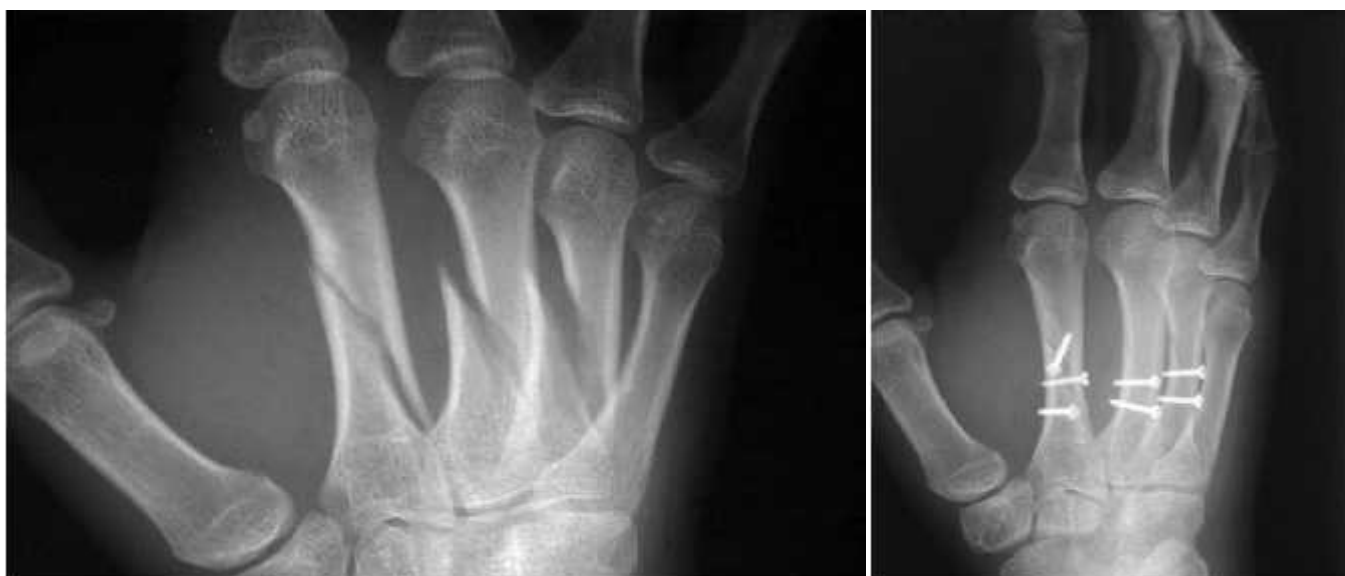

Złamania skośno-spiralne trzonów II-III-IV kmości śródreżcza – zespolenie mikrowkrętami.



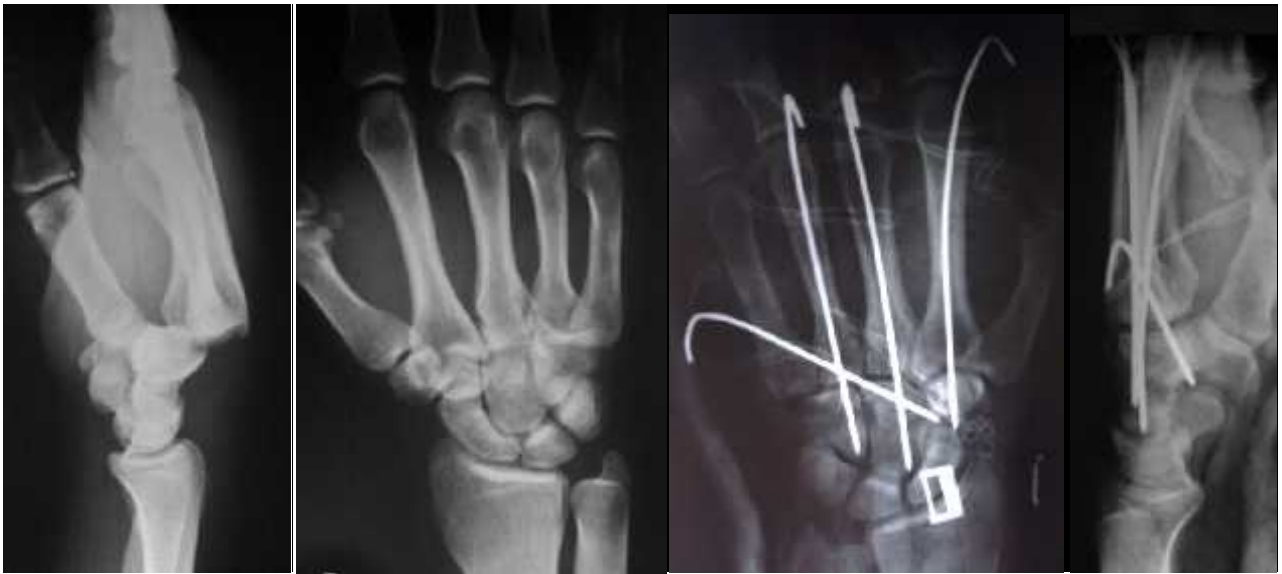

Urazowe zwichnięcie II-V kości śródreżca – repozycja pod kontrolą RTG-monitora, stabilizacja grotami K.



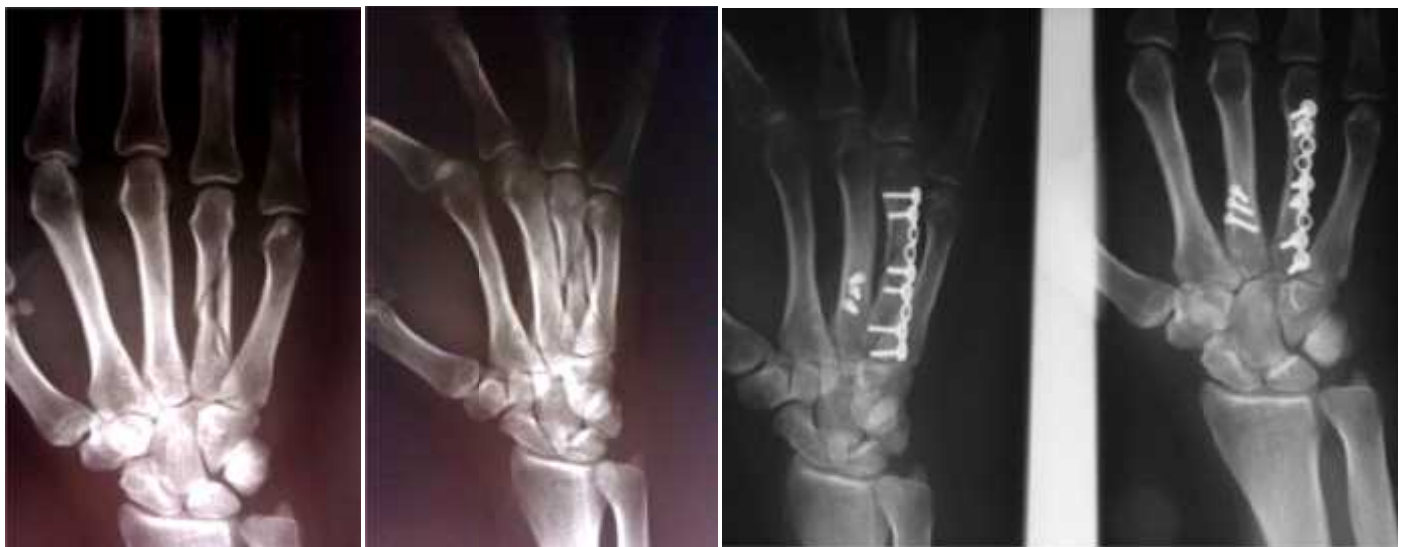

Złamanie trzonów III-IV kości śródreżca – zespolenie płytą LCP i mikrowkretami.